

CASO CLINICO 1

- **M 55**
- **Factores de Riesgo :**
 - HTA
 - DLP
 - Obesidad
 - Tabaquista
- **Antecedentes:**
 - ACV Derecho (Hemiplejía FBC izquierda) en agosto 2005
- **Enfermedad actual:**
 - Hemiplejía FBC izquierda.
- **Eco doppler:**
 - Oclusión de ACID
 - Estenosis de ACII



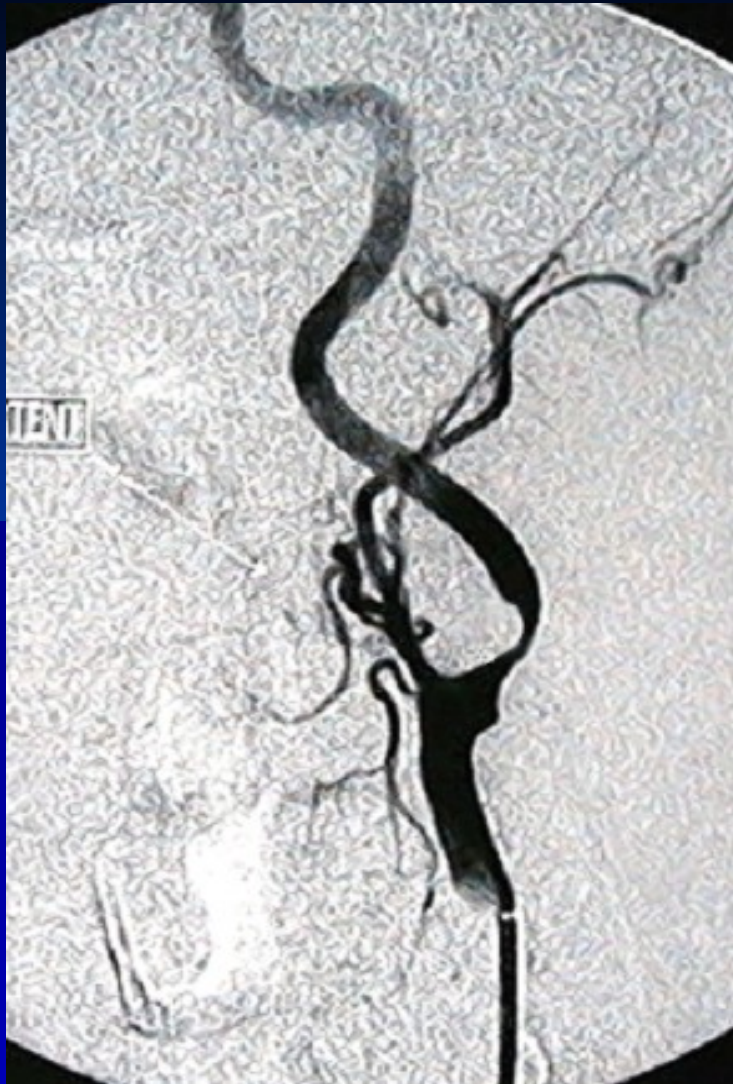

CAR IZQ PRE STENT



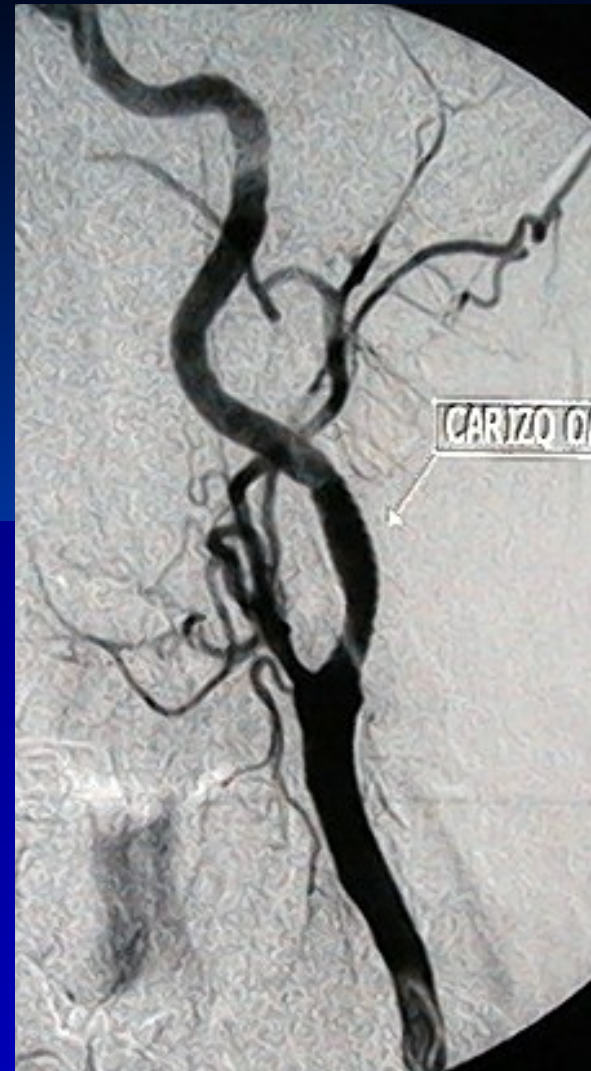

CORRECCION POST STENT EN 30 MIN.
SIN CIRUGIA. PACIENTE ASINTOMATICO.
INTERNACION 24 HS.

CASO CLINICO 2

- F 73
- **Factores de Riesgo :**
 - HTA
 - DLP
 - Coronariopatía
- **Enfermedad actual:**
 - ACV CON Hemiparesia de MII de dos meses de evolución.
- **Ecodoppler:**
 - Estenosis > al 80% en ACID.

